【技术】女子头皮大面积撕脱，生命垂危，多学科联合抢救转危为安

台州市立医院 2022-01-20 10:40

—— 点击蓝字，轻松关注    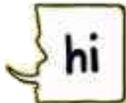 ——





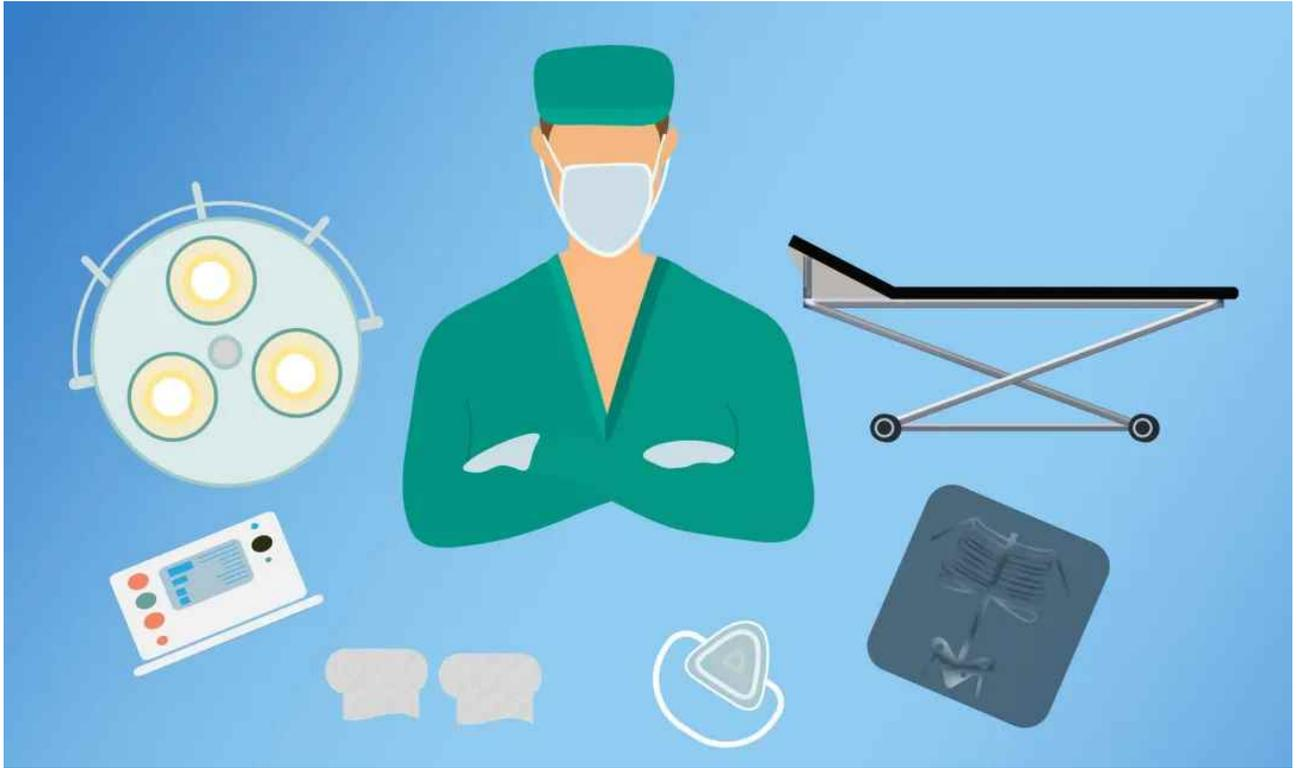

因头发不慎被机器卷入，唐女士的头皮瞬间大面积撕脱，血流如注，生命垂危，台州市立医院多学科联合抢救4个多小时，转危为安。医生郑重提醒，生产操作，要做好防护措施，安全第一。

01 突发意外 命悬一线

回想起抢救室所见到的场景，见过不少大场面的急诊科团队依旧记忆深刻。



被120急救车送来抢救的患者情况非常危重，患者半个颅骨已经露在外面，头皮从额面部开始一直到枕部，就像帽子一样被撕脱下来，左侧耳朵也被撕裂了，血流如注，出血量非常大。即刻联系输血科，以最快速度申请到了大量血液，但输血近1000ml之后，患者的血色素也只有59g/L，仅仅达到正常人的一半左右。

经诊断，患者为头皮撕脱、颈椎骨折、肺挫伤、失血性休克等，医院立刻开启绿色通道，联合神经外科、美容整形烧伤科、耳鼻喉科、眼科等科室进行紧急抢救。



02 多学科联合抢救 转危为安

时间紧迫，经会诊协商后，首先由神经外科进行清创止血等手术，同时予补液、输血等抗休克治疗。

等到神经外科手术完成时，手术已经进行了3个多小时，而后续手术时间太

长，会影响患者后续抢救。幸运的是，经神经外科手术后，患者生命体征趋于平稳，血色素能维持在60g/L，因此美容整形烧伤科、耳鼻喉科、眼科协商后决定，3个医生分为3组，同时在患者的额部、左面颊部、左耳部位等影响美观的部位进行美容整形手术，争取在尽量短的时间内完成修复，减轻伤口瘢痕对容貌的影响。



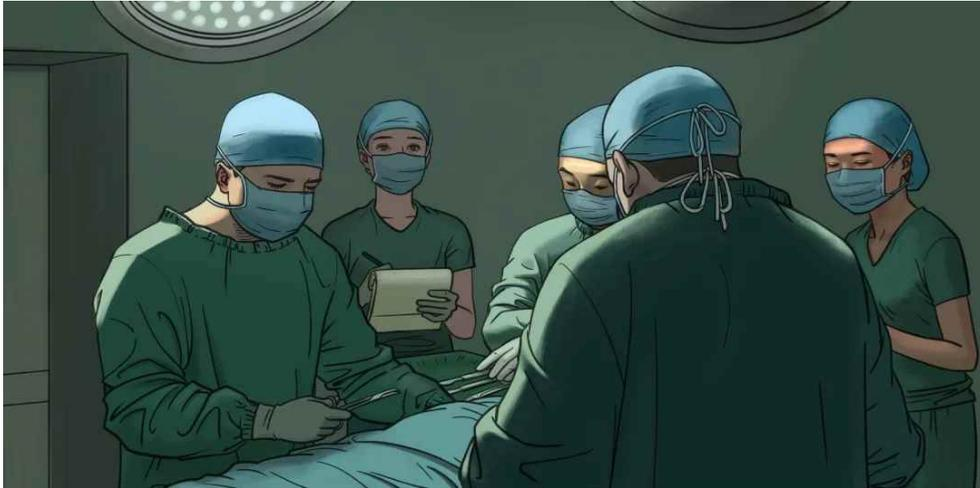

经过4个多小时的抢救，手术顺利结束，出血基本止住。但因为长时间的休克，引起组织缺血、缺氧，导致患者出现酸中毒、凝血功能障碍、脏器功能异常等严重并发症，入住急诊监护室，经过三天的精心治疗，患者终于脱离危险期，转入普通病房。



恢复中的患者

因为抢救手术及时，清创彻底，术后监护室里得到有力的救治，患者康复过程很顺利，没有出现伤口感染发炎的情况，头皮愈合良好。最幸运的是患者的颈椎虽然骨折了，但因没有造成严重的脊髓损伤，没有出现截瘫。如今患者不仅头皮长出了头发，也能下床走路了。



安 全 提 醒

医生提醒：爱美之心人皆有之，但在生产过程中要注意安全生产，牢记岗前安全教育，把**安全放在第一位**。

- 在进工厂、进工地的时候，一定要戴好**安全帽**；
- 在进行操作时，一定要把头发盘起来或者剪成短发；
- 在高空作业的时候，要注意做好安全措施，系好**安全带**，防止高空坠落带来的意外伤害。



供稿 | 美容整形烧伤科金阿平
急诊医学科卢翔
编辑排版 | 宣传统战部
审核 | 吕静瑶 李皖生



台州市立医院微信公众平台



敬畏生命 追求卓越



台州市立医院眼科中心公众平台



敬畏生命 追求卓越