这剧情“大男主”剧本才敢写

台州市立医院 2025年03月06日 18:27 浙江



2月26日，椒江人老李（化名）从台州市立医院心血管内科出院了，谈及自己这段惊心动魄的就医经历，老李总是不停地感慨自己“**命真大，跟演电视剧一样**”。他说，还好自己“听劝”，否则这条命说不定已经没了。

第一幕：胃痛

故事得从**去年4月**讲起，那时老李开始察觉到自己**上腹部总是隐隐作痛**，虽然已过花甲之年，但自恃身体康健的他打算忍忍就算了。然而疼痛并未如他所愿消退，就这样老李**硬撑了足足3个月**才决定去家附近的医院瞧一瞧。

由于自认为是胃部问题，老李挂了消化内科的号。随后，他被安排做了肠胃镜检查。结果显示，他的胃部存在胃炎伴糜烂的情况，肠道里还发现了息肉。看到检查结果，老李心里的石头落了地。于是，他遵医嘱开始服用胃药。

没多久胃痛卷土重来，而且这一次来势汹汹，比之前更加猛烈。发作时，老李感觉胃部像是被什么狠狠顶住，整个人都非常难受，只能蜷缩着等疼痛慢慢过去，每次发作持续5到10分钟，有时胃痛结束后还会出一身虚汗。



此后，“胃痛发作后看医生再吃胃药”成了老李生活中的无奈循环。他辗转了多家医院，尝试了各种西药和中成药，可胃痛依旧如影随形，丝毫没有要放过他的意思。就这样，老李的生活质量逐渐下降，整个人也变得越来越憔悴。

第二幕：朋友

就这样，时间到了**去年年底**。

这天，老李的朋友来访，闲聊中得知老李被胃痛长期折磨，便告诉他自己刚在台州市立医院看过病，“那是新院区，环境好，设备还先进。给我做检查的是那台**超高端的256排CT**，厉害得很。”朋友的描述让老李有些心动，可自己也在迟疑：疼了这么久，看了这么多医生，吃了这么多药，还能检查出什么花样来。加上年底事务繁忙，去医院检查的事就被搁置了。

直到**今年2月21日**，那天下午，朋友又来联系老李，说要去台州市立医院复查，询问老李要不要一起去。正好老李近期胃痛频繁发作，当即决定一同前往。

到了医院，老李直接挂了**放射科王林友主任医师**的号，表示胃痛了很久，就是冲着256排CT来的，想好好查一查。经验丰富的王医生没有急着开检查单，而是耐心地向老李了解病史。当老李提到**近期走路、吃饭时疼痛加剧，后背还胀得难受时**，王医生敏锐地察觉到：这事情不简单。

“你这种情况，不像是单纯的胃部毛病，很可能是心脑血管方面的问题。我们得赶紧做个**心脏冠状动脉和脑血管的联合CTA检查**，进一步明确病因。”王医生说道。老李被王医生的判断吓一跳，但心里莫名地踏实了许多，毫不犹豫地同意了检查方案。

第三幕：炸药包

很快，检查结果出来了，证实了王医生的初步诊断，**老李患的并非胃痛，而是冠心病，且病情远超老李的想象。**

报告显示，老李**心脏冠状动脉严重狭窄**。左前降支（LAD）近段——作为心脏供血的关键血管，管壁附着着非钙化斑块，管腔狭窄程度高达80 - 90%，就如同一条原本宽阔的高速公路，如今被大量的障碍物堵得只剩狭窄的缝隙，血液通行严重受阻；左回旋支（LCX）中远段——管壁既有非钙化斑块，又有混合斑块，管腔也重度狭窄，达到70 - 80%。危急值不断闪烁，警示着**老李现在的情况就像背了一个不定时的“炸药包”，随时可能因为心脏供血不足而命悬一线。**

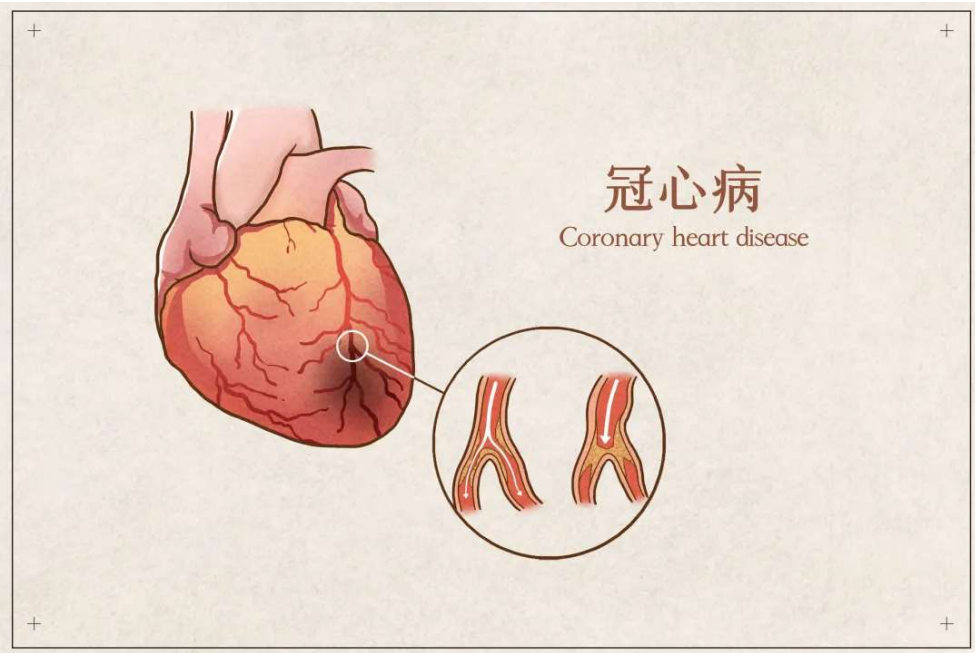

接到通知，心血管内科不到半个小时就将老李接进了病区。

第四幕：柳暗花明

转天一大早，老李被加急推进了**DSA手术室**。

手术室里，**心血管内科何义副主任医师**为老李做了冠状动脉造影，造影结果显示，**老李左前降支（LAD）近段管腔狭窄程度竟达到了95%，冠状动脉粥样硬化性心脏病确诊无疑。**情况刻不容缓，技术娴熟的何医生迅速为老李开通血管，并精准地置入支架。**手术非常顺利，半小时不到就完成了。**



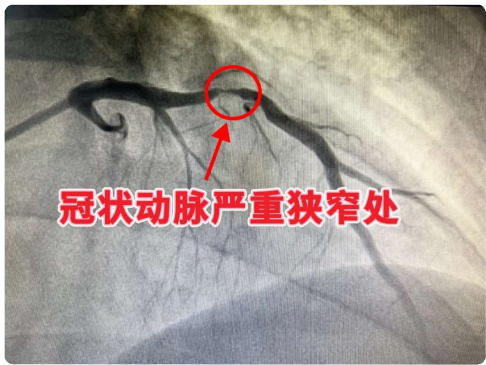

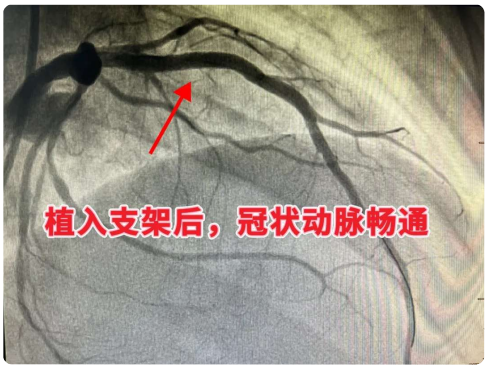

手术前后冠状动脉造影前后对比

做完手术的老李，感觉自己像是重获新生，“手术前真的很害怕，感觉自己随时都可能不行了，现在心里无比踏实，真的太感谢医生们了。”老李感激地说道，回忆起自己和“**炸药包**”共处了9个多月，老李禁不住地后怕。得益于及时且有效的救治，老李术后恢复得十分理想，没过多久就能在病房里自如地走动了。

这次经历也给老李敲响了警钟，还没出院，他就急切地催促老婆也来做心脑血管检查，还不停向自己的亲朋好友推荐，苦口婆心地劝大家一定要重视心脑血管健康。“我以前觉得自己身体好，虽然定期参加体检，但从未想过要做心脑血管方面的检查，这次真的是差点丢了性命，总的来说我真的是太幸运了。”



医生提醒

莫让“胃痛”掩盖“心绞痛”！

心脏和胃同属内脏神经支配，当心肌缺血时，疼痛信号可能传导至上腹部，这种“牵涉痛”现象常让人误判病情。

若胃痛伴随胸闷、冷汗、肩背放射痛，或在活动后加重，要格外警惕，应及时就诊。

立大功的“神器”



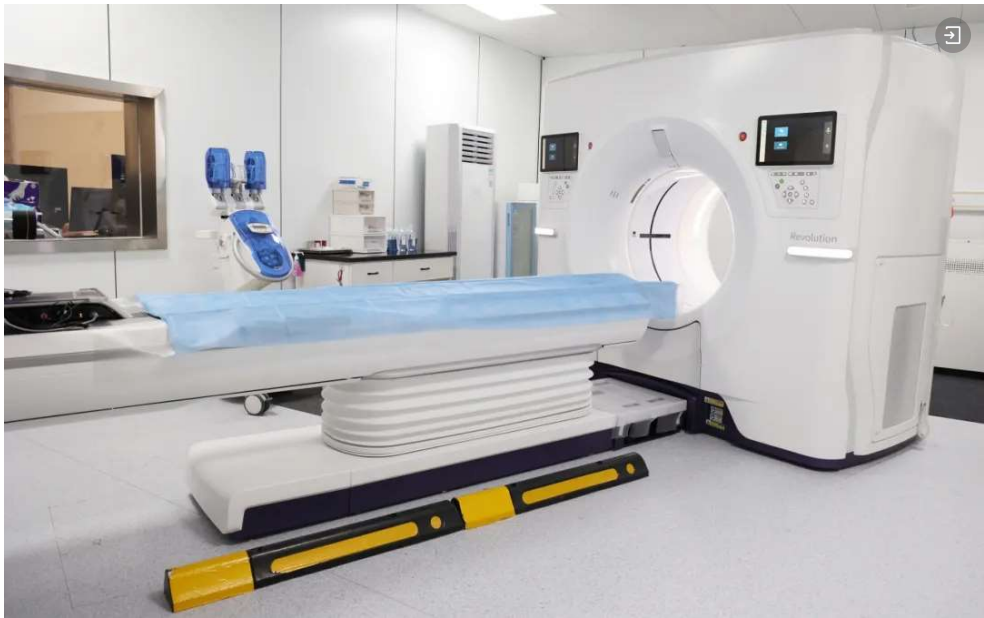

点击图片，了解更多关于256排极速能谱CT的信息

这台超高端256排极速能谱CT将“能谱成像”“宽体探测器”“超高时间分辨率”合三为一，具有**适用范围广、扫描速度快、图像质量高、辐射剂量低和扫描舒适性**等优势，能够大幅提高医疗效率和患者体验，将有效协助医生进行精准诊断和应对重疾挑战。

专家简介



王林友 放射科主任医师

擅长：主动脉及四肢血管腔内介入治疗、肿瘤综合介入治疗、急诊介入治疗、CT与MR疑难病影像诊断。

出诊时间：新院区（周一全天）



何义 心血管内科副主任医师

擅长：冠心病、心力衰竭、心律失常、心肌病、高血压的诊治及危重症的抢救；擅长起搏器植入及冠心病介入治疗。

出诊时间：

新院区（周二、周五上午）

老院区（周四上午）

||||

内容来源 | 放射科 王林友

心血管内科 何义

编辑排版 | 宣传统战部

审核 | 王林友 林杨闯 吴莎



台州市立医院
台州学院附属市立医院

扫码关注
台州市立医院
微信公众号





台州市立医院

台州学院附属市立医院

扫码关注

台州市立医院眼科中心
微信公众号



微信扫码了解政策
一键进入医保办事

—— 医保政策宣传码 ——



