这也太大了！旅游中途紧急折返，30岁姑娘：医生救命啊

台州市立医院 2025年03月20日 14:23 浙江



3月3日，是小美（化名）康复出院的日子，回想起过去几周的经历，仿佛做了一场惊心动魄的梦。出院前，她向拯救她于悬崖之上的台州市立医院妇产科医护送上了鲜艳的锦旗。



惊魂：“冰山”浮现

小美今年30岁，未婚未育，工作之余喜欢通过旅行放松自己。

今年年初，她又一次按计划到达了旅行目的地。然而才第二天，意外便降临了。突然间，她感到强烈的**乏力和头晕**向她袭来，接下来的几天，她的**食欲越来越差**，甚至闻到食物的味道都会感到恶心。同行的朋友见状立即劝她去医院检查。

在当地医院，医生为她做了CT检查，结果让所有人都震惊不已——**她的腹腔内竟然有一个巨大的肿瘤**！医生面色凝重地告诉她：“这个肿瘤太大了，必须尽快手术，否则会有生命危险。”小美的心一下子沉到了谷底，她立刻决定返回家乡，并前往台州市立医院寻求进一步治疗。

在台州市立医院急诊医学科，医生为小美做了初步检查后发现，她的白细胞计数高达 $36.7\times10^9/L$ ，远超正常值；超敏C反应蛋白也飙升至 219.83mg/L ，提示体内存在严重的感染；血红蛋白仅有 72g/L ，已经属于中度贫血。结合小美提供的病史资料，医生立即为她安排了全腹部增强CT检查。

虽然已经知道小美腹部藏着一个“大炸弹”，但检查结果还是令人惊诧——小美腹腔内的占位性病变大小达到了232mm×168mm×269mm，几乎占据了整个盆腔和腹腔！



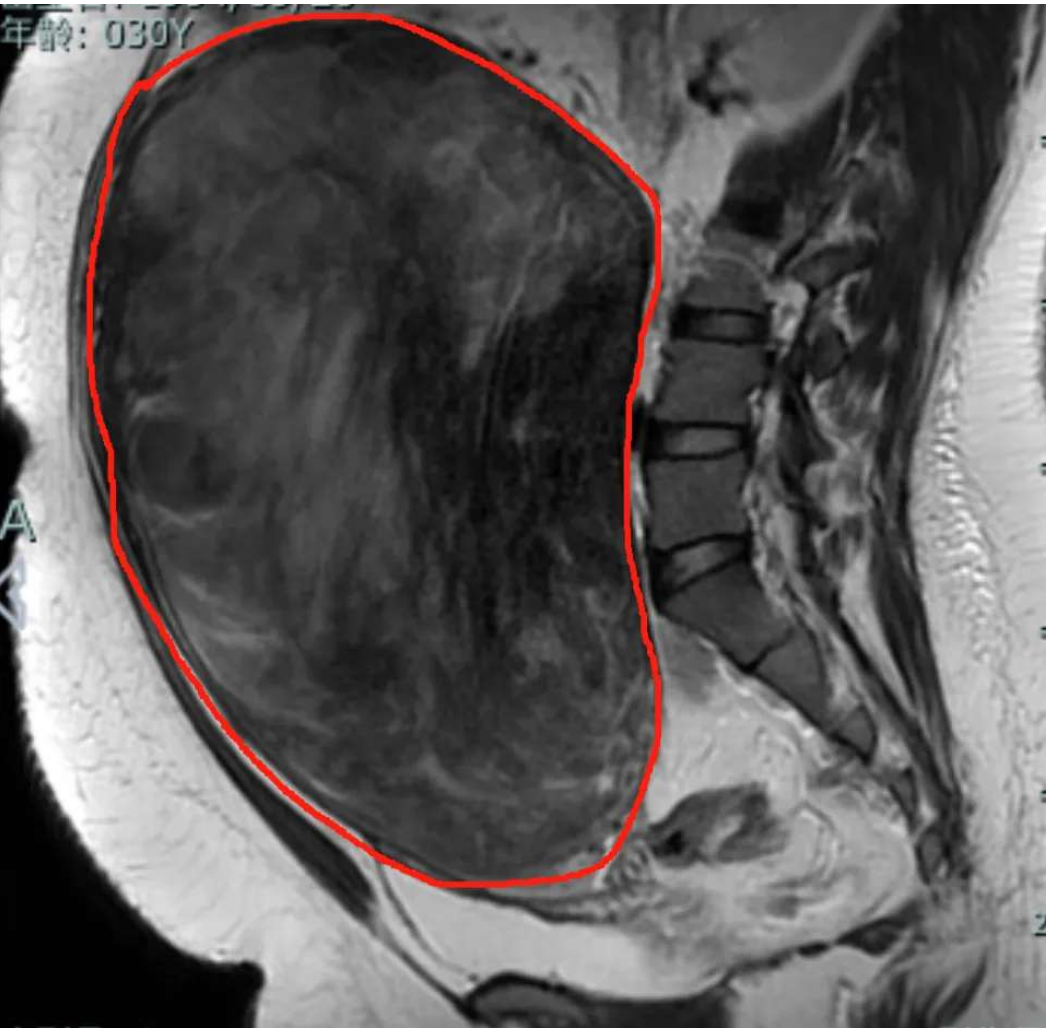

小美腹腔的巨大肿瘤

接到消息后，**妇产科、麻醉科、输血科、放射科**等多个科室的专家第一时间赶到进行会诊。**妇产科主任医师柴芝红**初步判断，这个巨大的肿瘤来源于子宫，它悄无声息地生长了数年，像一座沉默的深海冰山，直到压迫脏器引发贫血和乏力，才终于浮出水面。

更令人担忧的是，小美体重高达107公斤，还合并有脂肪肝和胆囊结石等基础疾病，身体状况十分复杂。手术肯定要做，但如何做得安全又到位，成了摆在专家们面前的巨大挑战。

首先是**出血风险**，由于小美体内的肿瘤巨大，血供丰富，且她又患有中度贫血，稍有不慎就可能引发大出血，引起失血性休克；其次是**巨大肿瘤像一座小山一样紧紧压迫着周边的重要脏器组织**，手术暴露术野局限，术中极易损伤周围脏器，也会大大增加腹腔感染的风险；最后，**小美体重高达107公斤，腹部脂肪厚，手术切口较大**，术后切口脂肪液化、感染风险极高。“小姑娘还很年轻，我们必须做好万全准备，尽可能地保住子宫，确保手术万无一失。”柴芝红说。

经过商讨，专家们一致决定：先对小美进行抗感染和纠正贫血的支持治疗，为接下来的手术创造最佳条件。与此同时，专家们为了小美的手术方案多次开会进行全方位评估，反复推演手术过程、推敲细节，并做好充分备血。

较量：“拆弹”行动

小美如期进入手术室，由**妇产科主任医师柴芝红、副主任医师杨蒋颖、主治医师邱晓晓、医师王启俊**等组成的“拆弹”团队，开始了决战。

当腹腔被打开的那一刻，所有人都屏住了呼吸——**子宫的正常形态已完全消失**，盘踞在盆腔和腹腔之间的巨型肿瘤几乎占据了整个视野。**肿瘤表面密布的血管，像一张密密麻麻的蛛网，血液在其中奔涌，像一颗随时会被引爆的炸弹。**



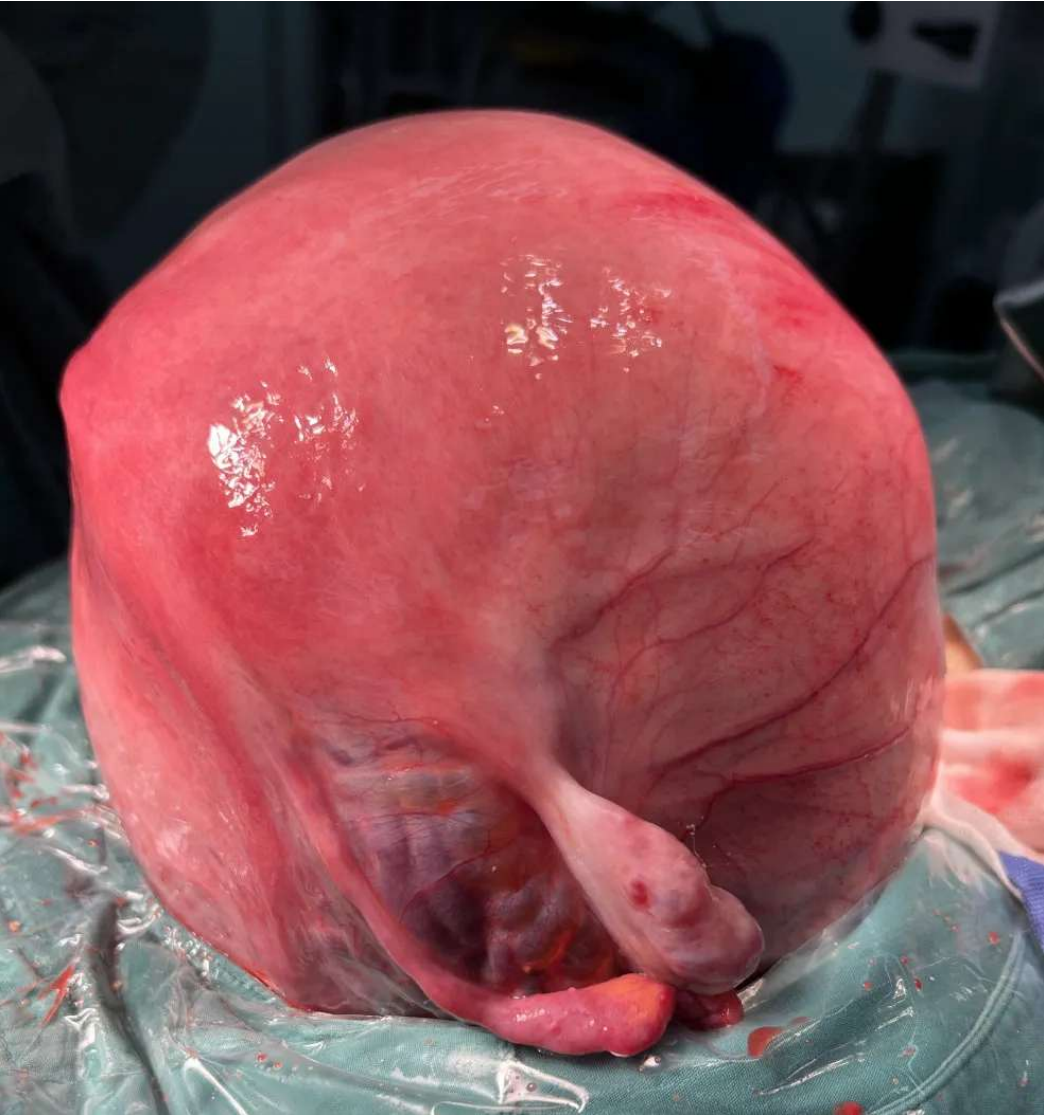

“血供太丰富了，我们必须非常小心，每一步都不能出错。”柴芝红主任低声提醒团队，手术室里气氛凝重，大家按照计划，先将两个自制套扎线圈套入子宫峡部，拉紧线圈，暂时性减少宫体血供，边切边凝，尽量减少术中出血。虽然术中的每一步大家都走得如履薄冰，但在分离肿瘤与周围组织的关键时候，意外还是发生了——**暗红色的血液突然从肿瘤内部喷涌而出，手术视野被一片血色淹没，危机骤然将临。**

“快！止血钳！”手术团队迅速反应，柴芝红医生手中的器械精准地夹住了出血点。麻醉医师紧盯监护设备，确保小美血压和心率的稳定。输血科早已备好的血液迅速输入，术中快速病理结果一出，小美的自体血经过处理，接力回输。**团队配合默契而高效，经过几分钟的紧张处理，出血终于被控制住，手术得以继续。**

经过2小时的紧张操作，这颗掀起小美生活巨浪的“炸弹”终于被完整切除。测量显示，**肿瘤重达4200克，相当于一个正常新生儿体重的1.5倍。**



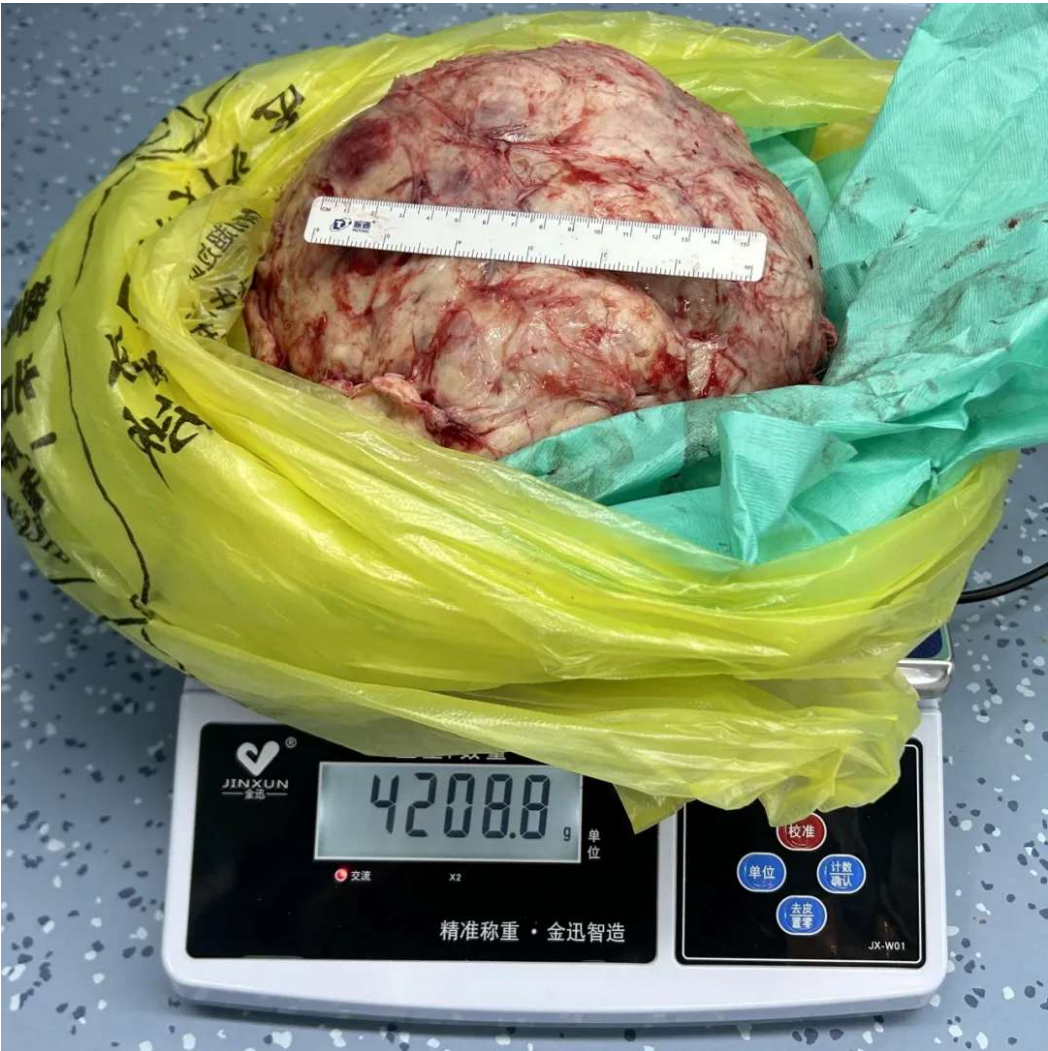

万幸的是，术后病理检查显示，肿瘤为良性子宫肌瘤。得知这一消息，小美和家人悬着的心终于放了下来。在医护人员的精心照护下，小美恢复得非常顺利。

“ 医生提醒

盆腔肿瘤在早期往往没有明显症状，容易被忽视。小美的肿瘤体积如此巨大，却仅以“乏力、食欲不振”起病，若非及时就诊，后果不堪设想。

“育龄女性一定要重视每年的妇科超声检查，尤其是肥胖、激素水平异常等高危人群，更要加强筛查。”柴芝红主任强调，“绝大多数盆腔肿瘤都是良性的，通过规范治疗完全可以康复。现代医学的微创技术和快速康复理念已经让手术更加安全高效，患者无需过度焦虑。”



➤ 团队介绍 ◀

台州市立医院妇产科下设妇科专科和产科专科，其中妇科专科是椒江区重点学科，并与上海肿瘤医院建立合作联盟，是技术力量雄厚，临床经验丰富，诊疗设备先进，集医疗、科研、教学为一体的临床专科。设有**普通妇科、妇科肿瘤、不孕不育、尿失禁、盆底疾病、计划生育、宫颈疾病、私密整形、更年期骨质疏松症**等亚专科，拥有蔡仙丽名医工作室。

现有硕士生导师1人、副教授2人、主任医师8人、副主任医师9人、硕士8人，专科常规开展**经阴道、经脐单孔腹腔镜手术，无气腹悬吊式腹腔镜手术，宫腹腔镜下各类手术，宫颈Leep、冷刀、激光，盆腔磁疗，盆底重建术，尿失禁，子宫脱垂子宫托，3D束带阴道紧缩术、小阴唇整形术等私密整形治疗。**



柴芝红 妇产科主任医师

擅长：单孔腹腔镜微创，及妇科肿瘤、宫颈疾病、月经不调、不孕不育、盆底疾病、更年期骨质疏松、子宫脱垂尿失禁等诊治，私密整形。

坐诊时间：

新院区（周一、周五上午；周三全天；周六上午特需）

老院区（周日上午）



杨蒋颖 妇产科副主任医师

擅长： 不育不孕的诊治，不孕症微创手术治疗，腹腔镜手术，宫腔镜手术，习惯性流产的诊治，多囊卵巢综合症、月经病及围绝经期综合症的诊治。

坐诊时间：

新院区（周一、周四上午；周日下午）

老院区（周三下午）

||||

作者 | 妇产科 邱晓晓

编辑排版 | 宣传统战部

审核 | 柴芝红 吴莎



扫码关注
台州市立医院
微信公众号





台州市立医院

台州学院附属市立医院

扫码关注

台州市立医院眼科中心
微信公众号



微信扫码了解政策
一键进入医保办事

—— 医保政策宣传码 ——





市立高光 36

市立高光 · 目录 ≡

＜ 上一篇 · 每天多达几万次！谁来为12岁女孩驱散阴霾